

Течение и исходы увеита у больных анкилозирующим спондилитом

Годзенко А.А.¹, Бочкова А.Г.², Румянцева О.А.², Разумова И.Ю.³, Бадюкин В.В.¹, Эрдес Ш.Ф.²

¹ГБОУ ДПО «Российская медицинская академия последипломного образования» Минздрава России, Москва, Россия; ²ФГБНУ Научно-исследовательский институт ревматологии им. В.А. Насоновой, Москва, Россия; ³ФГБНУ «Научно-исследовательский институт глазных болезней», Москва, Россия; ¹125993, Москва, ул. Баррикадная, 2/1; ²115522, Москва, Каширское шоссе, 34А; ³119021, Москва, ул. Россолимо, 11, корп. А, Б

¹Russian Medical Academy of Postgraduate Education of Ministry of Health of Russian Federation, Moscow, Russia; ²V.A. Nasonova Research Institute of Rheumatology, Moscow, Russia; ³Research Institute of Ocular diseases, Moscow, Russia; ¹2/1, Barrikadnaya St., Moscow, 125993; ²34A, Kashirskoe Shosse, Moscow 115522; ³11A, B, Rossolimo St., Moscow, 119021

Контакты: Алла Александровна Годзенко; alla1106@mail.ru

Contact: Alla Godzenko; alla1106@mail.ru

Поступила 08.04.14

Увеит — частое внескелетное проявление анкилозирующего спондилита (АС), развивающееся у 20–40% больных. Большинство авторов подчеркивается благоприятный прогноз увеита при АС.

Цель — изучить особенности клинической картины и течения увеита при АС и выявить частоту осложнений, влияющих на зрение.

Материал и методы. Проведено одномоментное исследование 140 пациентов (98 мужчин и 42 женщин) с достоверным диагнозом АС, имевших хотя бы одну атаку увеита за период болезни, наблюдавшихся в ФГБНУ НИИР им В.А. Насоновой с 2008 по 2012 г. Помимо стандартного ревматологического обследования, все пациенты были осмотрены офтальмологом с применением биомикроскопии, офтальмоскопии, тонометрии, компьютерной периметрии, ультразвукового исследования (В-сканирование) глаз, при необходимости флюоресцентной ангиографии и электрофизиологических исследований сетчатки. Оценивались локализация увеита, наличие осложнений, влияющих на зрение, общее количество атак увеита к моменту наблюдения, среднее число атак увеита в год, взаимосвязь между частотой обострений и осложнениями увеита, наличие у больных с увеитом других внескелетных проявлений и периферического артрита. Общее число атак увеита определялось на основании изучения медицинской документации и расспроса больных. Среднее число атак увеита в год рассчитывалось как отношение общего количества эпизодов увеита к длительности болезни для каждого пациента. В случае более двух атак в год течение увеита рассценивалось как часто рецидивирующее.

Результаты. Средняя продолжительность болезни составила $17,7 \pm 11,03$ года. Дебют АС до 16 лет отмечен у 19 (14%), после 16 — у 121 (86%) больного. HLA-B27 выявлен у 135 (96%) пациентов, периферический артрит — у 43 (30%), другие внескелетные проявления — у 46 (32%). Начало увеита в первые 10 лет с момента развития АС отмечалось у 81 (58%) больного, после 10 лет — у 21 (15%), у 37 (26,4%) увеит был первым клиническим проявлением АС. У 33 (24%) пациентов было более 10 эпизодов увеита на протяжении болезни, у 17 (12%) — более двух атак в год, у 18 (13%) — хроническое течение увеита. У 118 (84%) был изолированный иридоциклит, у 12 (8%) — панувеит, у 2 (1,5%) — изолированный задний увеит. У 122 (87%) больных был односторонний увеит, у 18 (13%) — двусторонний, у 45 (36%) — поочередное поражение глаз (OD—OS). Осложнения увеита с нарушением зрения отмечены у 41 (29%) пациента: синехии — у 26 (18%), деструкция стекловидного тела — у 20 (14%), катаракта — у 32 (23%), глаукома — у 13 (9%) макулопатия — у 6 (4%), лентовидная дегенерация роговицы — у 6 (4%), частичная атрофия зрительного нерва — у 3 (2%). Выявлена прямая корреляция между частотой обострений увеита и образованием синехий, катарактой, глаукомой, деструкцией стекловидного тела.

Заключение. Увеит при АС характеризуется в большинстве случаев односторонним иридоциклитом (84%), началом преимущественно в первые 10 лет болезни (84,4%), в 25% случаев протекает с частыми рецидивами: более двух обострений в год и более 10 на протяжении болезни. У 1/3 больных выявлены осложнения со снижением зрения, развитие которых коррелировало с частотой обострений увеита.

Ключевые слова: увеит; анкилозирующий спондилит.

Для ссылки: Годзенко АА, Бочкова АГ, Румянцева ОА и др. Течение и исходы увеита у больных анкилозирующим спондилитом. Научно-практическая ревматология. 2014;52(5):520–525.

PROGRESSION AND OUTCOMES OF UVEITIS IN PATIENTS WITH ANKYLOSING SPONDYLITIS

Godzenko A.A.¹, Bochkova A.G.², Rumyantseva O.A.², Razumova I.Yu.³, Badokin V.V.¹, Erdes Sh.F.²

Uveitis is a common extraskeletal manifestation of ankylosing spondylitis (AS) occurring in 20–40% of patients. Most authors underline a favorable prognosis for AS-associated uveitis.

Objective: to study features of clinical picture and progression of AS-associated uveitis and to estimate the occurrence of its complications.

Subjects and methods. Across-sectional study of 140 patients (98 males and 42 females) with AS, who had at least one uveitis attack over the period of disease and was followed up at V.A. Nasonova Research Institute of Rheumatology during 2008–2012. In addition to standard rheumatologic examination all patients were examined by ophthalmologist. Biomicroscopy, ophthalmoscopy, tonometry, computer-assisted perimetry, ultrasonography (B-scanning) of eyes and, if needed, fluorescein angiography and electrophysiological examination of retina were performed. Localization of uveitis, presence of complications affecting vision, total number of uveitis attacks by the moment of examination, mean number of uveitis attacks per year, correlation between the frequency of attacks and complications, presence of other extraskeletal manifestations and peripheral arthritis were assessed. The total number of uveitis attacks was defined from patients' interviews and respective medical documentation. Mean number of uveitis attacks was calculated as ratio of total number of uveitis attacks to the duration of disease for each patient. In the case of more than two attacks per year uveitis progression was considered refractory.

Results. Mean duration of the disease was 17.7 ± 11.03 years. In 19 patients (14%) AS manifested before and in 121 (86%) — after the age of 16 years. HLA-B27 was revealed in 135 (96%) patients, peripheral arthritis — in 43 (30%), whereas other extraskeletal manifestations — in 46 (32%). Early onset of uveitis in first 10 years of the disease was recorded in 81 (58%) patients, after 10 years — in 21 (15%). Uveitis was the first clinical symptom of AS in 37 (26.4%) patients. 33 (24%) patients had more than 10 uveitis attacks during the disease, 17 (12%) — more than two attacks per year, whereas 18 (13%) had chronic uveitis. 118 (84%) had localized iridocyclitis, 12 (8%) — panuveitis,

2 (1%) — localized posterior uveitis. 122 (87%) patients had unilateral uveitis, 18 (13%) — bilateral, whereas 45 (36%) — alternating eye lesions (OD-OS). Uveitis complicated with vision impairment was observed in 41 (29%) patients: synechia in 26 (18%), vitreous degeneration — in 20 (14%), cataract — in 32 (23%), glaucoma — in 13 (9%), maculopathy — in 6 (4%), ribbon-like retinal degeneration — in 6 (4%), partial optic nerve atrophy — in 3 (2%). Authors revealed direct correlation between frequency of uveitis attacks and occurrence of synechia, cataract, glaucoma, vitreous degeneration.

Conclusion. AS-associated uveitis is predominantly characterized by unilateral iridocyclitis (84%) and the onset in the first 10 years of disease (84.4%); 25% of cases were remarkable for frequent relapses: more than two attacks per year and more than 10 during the period of disease. One third of patients demonstrated vision impairments, and its progression correlated with the frequency of uveitis attacks.

Key words: uveitis; ankylosing spondylitis.

Reference: Godzenko AA, Bochkova AG, Rumyantseva OA, et al. Progression and outcomes of uveitis in patients with ankylosing spondylitis. *Rheumatology Science and Practice*. 2014;52(5):520–525.

DOI: <http://dx.doi.org/10.14412/1995-4484-2014-520-525>

Воспаление увеального тракта глаза — увеит — является самым частым внескелетным проявлением анкилозирующего спондилита (АС). Он развивается примерно у 20–40% больных АС [1–3]. Взаимоотношения между АС и увеитом вызвали интерес многих исследователей с тех пор, как V. Wright [4] и J. Moll была сформулирована концепция спондилоартритов (СПА). Как известно, АС — одно из многих заболеваний, характеризующихся сочетанием увеита и артрита, и природа такого сочетания остается не вполне понятной. По мнению T. Feltkamp и соавт. [2], в основе развития увеита и артрита при АС и других СПА лежат некоторые общие морфологические признаки передней камеры глаза и сустава. Эмбриологически и передняя камера глаза, и сустав развиваются как полые образования из мезенхимальной ткани, выстланные фибробластами и дендритными макрофагами. И сустав, и глаз характеризуются наличием неваккуляризованных тканей (хрусталик, роговица, хрящ), депонирующих антигены, которые располагаются рядом с густо васкуляризованными тканями (увеальный тракт, синовия), легко подвергающимися воспалению. Структуры глаза и сустава имеют в своем составе коллаген 2-го типа, агрекан, гиалуроновую кислоту. Сосуды увеального тракта образуют густую сеть с медленным кровотоком, что создает условия для развития воспалительных процессов разного происхождения.

Тесная ассоциация АС, острого переднего увеита (ОПУ) и антигена гистосовместимости HLA-B27 была выявлена D. Brewerton и соавт. [5] в 1974 г. Сегодня известно достаточно много об HLA-B27, который рассматривается практически как необходимый компонент для развития этих заболеваний. Однако механизм, путем которого он реализует предрасположенность к увеиту и спондилиту, до настоящего времени не расшифрован и представляется преимущественно в виде гипотез [6, 7]. Одна из таких гипотез высказана J. Rosenbaum [7]: HLA-B27, имея в своей структуре последовательности аминокислот, идентичные некоторым граммотрицательным бактериям, в том числе клебсиеллам, способен влиять на микробиоценоз кишечника человека, что может изменять иммунный ответ организма.

Известно, что пациенты с АС, имевшие хотя бы одну атаку увеита в течение болезни, HLA-B27-позитивны и, возможно, гомозиготны по HLA-B27-антигену [8, 9]. При этом ассоциация ОПУ с АС более тесная, чем с HLA-B27: по данным S. van der Linden и соавт. [10], увеит чаще встречается у больных АС с клинически манифестным заболеванием, чем у B27-позитивных родственников с субклиническим сакроилитом или без него.

Несмотря на тесную взаимосвязь АС и увеита, периодически возникает вопрос о нозологической самостоя-

тельности этих заболеваний [2]. Хорошо известно, что воспаление глаз у пациентов с АС может протекать независимо от поражения скелета и не всегда коррелирует с тяжестью суставного процесса. Атака увеита может развиваться на фоне стабилизации суставного процесса или задолго до начала АС. Напротив, у пациентов с тяжелым поражением опорно-двигательного аппарата нередко отмечается единственный эпизод увеита. Косвенным свидетельством в пользу нозологического различия этих заболеваний может служить также разное воздействие ингибиторов ФНО α на спондилит и увеит при АС: препараты, эффективно влияющие на артрит и спондилит, не всегда улучшают течение увеита, а в отдельных случаях даже вызывают обострение или развитие увеита *de novo* [11, 12].

Интересные данные, касающиеся взаимоотношения увеита и спондилоартрита (СПА), опубликованы J. Kezic и соавт. [13]. Исследование проведено на экспериментальной модели, полученной путем иммунизации мышей человеческим агреканом, G1-домен которого, как было установлено ранее, является аутоантигеном при АС [14]. У иммунизированных животных наряду с артритом и спондилитом развивался увеит. В этом же эксперименте было показано, что Th1-зависимый цитокин интерферон γ (ИФН γ) выполняет противоположную функцию по отношению к увеиту и артриту: отсутствие этого цитокина существенно ухудшало течение увеита, но при этом уменьшало выраженность артрита и спондилита. Это исследование подтверждает мнение о том, что, несмотря на сочетание увеита и СПА при АС, воспаление в этих структурах опосредуется разными медиаторами [7]. Поэтому вопрос, является ли увеит внескелетным проявлением АС или самостоятельным HLA-B27-ассоциированным заболеванием, которое может сочетаться с АС или другим заболеванием из круга СПА (как, впрочем, и представляли основоположники концепции СПА J. Moll и V. Wright [15]), по-видимому, следует считать открытым.

Классические представления об увеите при АС характеризуют его как острый односторонний процесс, затрагивающий преимущественно передние отделы глаза (иридоциклит). Одновременное поражение глаз бывает редко, а поочередное, напротив, характерно для АС [16, 17]. Изолированное поражение задних отделов глаза (сетчатка, хориоид) не свойственно АС, однако в отдельных случаях воспаление, дебютируя как иридоциклит, может охватывать задние отделы глаза, трансформируясь в пануеит [18, 19].

Клинически увеит при АС проявляется болью в глазу, фотофобией, слезотечением, затуманиванием зрения [1]. Частый симптом — инъекрование конъюнктивы, чаще перикорнеальное (застой в сосудах в области корнеосклерального соединения; рис. 1). При биомикроско-

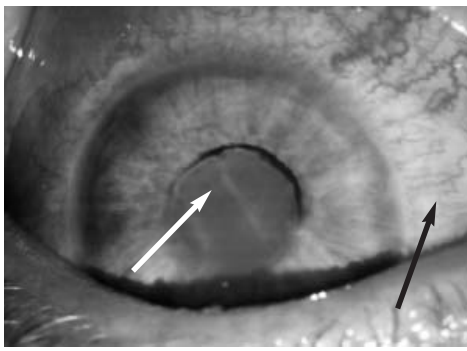

Рис. 1. Увеит при АС: инъекционное, выпот фибрина в области зрачка (фото И.Ю. Разумовой)

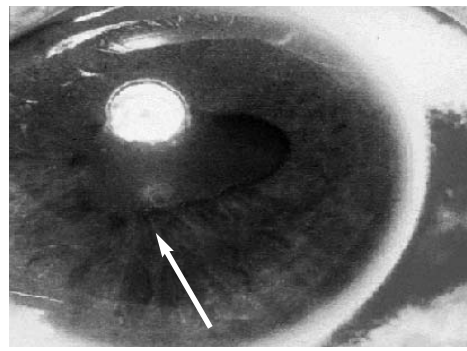

Рис. 2. Острый передний увеит: задние синехии (фото И.Ю. Разумовой)

пии выявляется также опалесценция влаги передней камеры глаза вследствие наличия в ней плавающих воспалительных клеток. Клеточные элементы, склеенные фибрином, могут оседать на задней поверхности роговицы, образуя преципитаты. Из-за наличия воспалительного экссудата в передней камере глаза возникают задние синехии (склеивание зрачкового края радужки с передней капсулой хрусталика; рис. 2) и передние синехии (сращения радужки и роговицы). Воспаление высокой интенсивности сопровождается помутнением влаги передней камеры за счет множества воспалительных клеток; возможно образование гипопиона (осадка на дне с горизонтальным уровнем).

Увеит при АС отличается склонностью к рецидивированию, причем обострения у некоторых пациентов могут возникать несколько раз в год. Однако большинством авторов подчеркивается благоприятный прогноз увеита при АС: атаки редко продолжают более 2–3 нед, успешно контролируются местным применением противовоспалительных капель и инъекций и редко приводят к потере зрения [20, 21].

Вместе с тем в клинической практике нам неоднократно встречались случаи тяжелого, ухудшающего зрение поражения глаз у больных АС. Существует определенная часть пациентов, у которых увеит служит доминирующим клиническим проявлением, определяющим тяжесть состояния. Эти больные подвержены частым длительным атакам увеита с развитием осложнений и генерализацией глазного воспаления.

В связи с этим мы решили оценить различные аспекты увеита на собственной когорте пациентов с АС.

Цель — изучить особенности клинической картины и течения увеита при АС и выявить частоту осложнений, влияющих на зрение.

Материал и методы

Одномоментное исследование проведено среди пациентов с достоверным диагнозом АС, которые наблюдались в ФГБНУ НИИР им В.А. Насоновой с 2008 по 2012 г. стационарно или амбулаторно. Включено 140 пациентов, имевших хотя бы одну атаку увеита за период болезни. Все пациенты соответствовали модифицированным Нью-Йоркским критериям АС [22].

Помимо стандартного ревматологического обследования, все больные были осмотрены офтальмологом с применением биомикроскопии, офтальмоскопии, тонометрии. При необходимости пациенты консультировались

в ФГБУ НИИ глазных болезней, где им проводилось более детальное обследование: компьютерная периметрия с использованием аппарата Octopus 900 Interzeag AG, ультразвуковое исследование (В-сканирование) глаз сканером Voluson 730, флюоресцентная ангиография (Retinal camera Topcon TRC 50EX) и электрофизиологическое исследование сетчатки (Super neuro electro lazer and magnetic stimulator — Krutov Lametesk).

Оценивались следующие параметры: локализация увеита, наличие осложнений, влияющих на зрение, общее количество атак увеита к моменту наблюдения, среднее число атак увеита в год, взаимосвязь между частотой обострений и осложнениями увеита, наличие у больных с увеитом других внескелетных проявлений и периферического артрита.

Количество атак увеита к моменту наблюдения оценивалось на основании изучения медицинской документации и расспроса больных. Среднее число атак увеита в год рассчитывалось как отношение общего количества эпизодов увеита к длительности болезни для каждого пациента. В случае более двух атак в год течение увеита расценивалось как часто рецидивирующее. Статистический анализ данных (вычисление средних величин, коэффициента корреляции) производился при помощи компьютерных программ Microsoft Office Excel 2007 и Statistica 6.0.

Результаты

В исследуемой группе больных было 98 (70%) мужчин и 42 (30%) женщины. Средняя продолжительность болезни на момент наблюдения составила $17,7 \pm 11,03$ года. Дебют АС в возрасте до 16 лет отмечен у 19 (14%) пациен-

Таблица 1 Характеристика больных АС с увеитом (n=140)

Показатель	Значение
Мужчины, n (%)	98 (70)
Женщины, n (%)	42 (30)
Средняя продолжительность АС, годы, $M \pm \delta$	$17,7 \pm 11,03$
HLA-B27+, n (%)	136 (97)
Начало АС, n (%):	
до 16 лет	19 (14)
после 16 лет	121 (86)
Другие внескелетные проявления, n (%)	51 (36)
Периферический артрит, n (%)	73 (52)

тов, после 16 — у 121 (86%). HLA-B27 был у 135 (96%) пациентов. У 46 (32%) человек имелись другие внескелетные проявления (поражение сердца и аорты, нефрит, псориаз, энтеропатия), у 73 (52%) — периферический артрит (табл. 1).

У большинства больных в нашей группе — 81 (58%) — начало увеита отмечено в течение первых 10 лет АС. В поздние сроки болезни — после 10 лет — увеит дебютировал у 21 (15%) пациента. У 37 (26,4%) пациентов увеит развился до возникновения клинических проявлений спондилита.

У 35 (25%) человек отмечено не более двух эпизодов увеита к моменту наблюдения. Примерно такая же доля пациентов — 33 (24%) — имели более 10 атак увеита на протяжении болезни. При подсчете числа эпизодов увеита в год оказалось, что у 34 (24%) больных регистрировалось в среднем более двух эпизодов увеита в год. У 41 (29%) человека отмечены в среднем одна-две атаки увеита в год, у 65 (46%) — менее одной.

У 18 (13%) пациентов было хроническое течение увеита. Воспаление глаз у этих больных персистировало >3 мес, и в период клинической ремиссии при биомикроскопии выявлялись смешанное инъецирование глазного

Таблица 2 Характеристика увеита у больных АС

Показатель	Число больных, n (%)
Начало увеита:	
до развития АС	37 (26,4)
в первые 10 лет АС	81 (58)
после 10 лет АС	21 (15)
Число атак за время болезни:	
≤2	35 (25)
2–10	54 (38)
>10	33 (24)
Хроническое течение увеита	18 (13)
Среднее число атак увеита в год:	
>2	34 (24,3)
1–2	41 (29)
<1	65 (46)
Локализация воспаления:	
изолированный иридоциклит	118 (84)
изолированный задний увеит	2 (1,5)
панувеит	12 (8)
односторонний увеит	122 (87)
поочередное поражение глаз	45 (32)
двусторонний увеит	18 (13)

Таблица 3 Осложнения увеита у больных АС (n=140)

Осложнение	Число больных, n (%)
Синехии	26 (18)
Окклюзия зрачка	5 (3,5)
Постувеальная глаукома	13 (9)
Катаракта	32 (23)
Лентовидная кератопатия	6 (4)
Деструкция стекловидного тела	20 (14)
Макулопатия	6 (4)
Атрофия зрительного нерва	3 (2)
Слепота	7 (5)
Сочетание нескольких осложнений	22 (16)
Всего	41 (29)

яблока, преципитаты на эндотелии роговицы, помутнение влаги передней камеры и стекловидного тела.

При оценке локализации воспаления оказалось, что изолированный иридоциклит был у подавляющего большинства больных — 118 (84%), в то время как изолированное поражение задних отделов глаза отмечено только у двух человек, что составляет 1,5 %. Эти два пациента отличались не только нетипичным для АС поражением глаз, но и другими особенностями. У одного из них офтальмологом был диагностирован хронический хориоретинит. У этого пациента не было HLA-B27, однако двусторонний сакроилиит 4-й стадии, воспалительная боль в спине, ограничение подвижности позвоночника, коксит, артрит суставов передней грудной стенки позволили поставить диагноз АС. У второй пациентки были выявлены HLA-B27, двусторонний сакроилиит 2-й стадии, васкулит сетчатки. При этом отмечалось малосимптомное течение АС со слабо выраженным болевым синдромом, сохранной функцией позвоночника, отсутствием других клинических проявлений АС.

Еще у 12 (8%) пациентов наблюдалось сочетанное поражение передних и задних отделов глаза — панувеит. Наряду с иридоциклитом у троих из этих пациентов выявлен экссудативный хориоретинит, у пяти — кистозный макулярный отек, у одного — геморрагический хориоретинит, у трех — ретинальный васкулит, у двух — отек зрительного нерва (нейропатия).

Воспаление было односторонним у 122 (87%) больных, из них у 45 (32%) отмечалось поочередное поражение глаз (OD–OS). Двусторонний увеит (одновременное воспаление обоих глаз) отмечен у 18 (13%) человек (табл. 2).

Разнообразные осложнения увеита, сопровождающиеся нарушением зрительных функций, выявлены у 41 (29%) пациента: синехии — у 26 (18%), деструкция стекловидного тела — у 20 (14%), катаракта — у 32 (23%), постувеальная глаукома — у 13 (9%), макулопатия — у 6 (4%), лентовидная дегенерация роговицы — у 6 (4%), частичная атрофия зрительного нерва — у 3 (2%).

Полная слепота одного из глаз была у 7 пациентов. Причиной слепоты были: катаракта — у 5 человек, атрофия зрительного нерва — у 2. У 22 человек было сочетание нескольких осложнений (табл. 3).

При исследовании корреляционной связи между характером течения увеита и развитием осложнений была выявлена прямая корреляция между частотой обострений увеита и образованием синехий, катарактой, глаукомой, деструкцией стекловидного тела (табл. 4).

Обсуждение

Анализ нашей выборки позволил охарактеризовать течение и основные клинические проявления увеита у больных АС, которые в целом согласуются с известными представлениями о поражении глаз при этом заболевании [1–3]. Большая часть группы была представлена мужчинами, у которых АС начался после 16 лет. Частота HLA-B27 в нашей группе пациентов составила 97%, что превышает среднюю частоту выявления этого антигена в целом при АС (около 90%) и подтверждает тесную ассоциацию увеита при АС с HLA-B27. Увеит чаще дебютировал в первые 10 лет болезни и даже был первым симптомом АС у части больных, поэтому развитие увеита *de novo* у пациентов с большим стажем заболевания можно считать менее вероятным.

Таблица 4 Корреляция (r) между частотой обострений и осложнениями увеита

Показатель	Синехии	Катаракта	Глаукома	Деструкция стекловидного тела
Общее число атак увеита >10	r=0,310; p=0,000291	r=0,388; p=0,000003	r=0,372; p=0,000008	r=0,210; p=0,013
Среднее число атак увеита в год >2	r=0,398; p=0,000002	r=0,351; p=0,000094	r=0,415; p=0,000001	r=0,241; p=0,01

Около половины пациентов с увеитом имели артрит периферических суставов, что соответствует и другим данным [23]. Иные внескелетные проявления (поражение сердца и аорты, псориаз, воспаление кишечника, нефрит) выявлены примерно у 1/3 больных в нашей группе. Однако реальное число больных с сочетанием увеита и других системных проявлений могло быть больше, так как не все были детально обследованы с целью выявления патологии внутренних органов. В нашей предыдущей работе была продемонстрирована достоверная взаимосвязь между увеитом и поражением сердца и аорты при АС [24].

Преобладающим клиническим вариантом увеита у наших больных был типичный для АС иридоциклит, который наблюдался у 84% пациентов. Однако активный затяжной передний увеит может приводить к распространению воспалительной инфильтрации и вовлечению задних отделов глаза, что наблюдалось у 8% наших пациентов. Поражение задних сегментов глаза является прогностически более серьезным, чем передний увеит, поскольку затрагивает непосредственно сетчатку и зрительный нерв, повреждение которых может привести к необратимой потере зрения. Несмотря на то что в нашей группе, так же как и по данным других публикаций, задний увеит при АС отмечался у небольшого числа больных, эти пациенты заслуживают пристального внимания и требуют активного противовоспалительного лечения, в том числе с применением системных глюкокортикоидов, базисных противовоспалительных и генно-инженерных биологических препаратов.

Течение увеита при АС, по мнению большинства ревматологов и офтальмологов, благоприятно: он редко представляет серьезную угрозу зрению, не влияет на общий прогноз и тактику лечения АС. Вместе с тем рецидивирующее течение увеита, свойственное АС, можно расценивать какотягающий прогностический фактор. В нашей группе было около 1/4 больных с частыми рецидивами увеита, перенесших более 10 атак к моменту наблюдения и более двух атак в среднем в год. У части пациентов увеит приобрел хроническое течение, при котором на протяжении длительного времени персистировали признаки воспаления в структурах глаза. Частые рецидивы и хронизация воспаления способствовали развитию таких осложнений, как катаракта, глаукома, деструкция стекловидного тела, что подтверждено прямой корреляционной связью между рецидивирующим течением и осложнениями увеита.

У 26 больных (18%) атаки увеита привели к формированию стойких синехий — сращений, образовавшихся в результате склеивания зрачкового края радужной оболочки с хрусталиком или корня радужки с роговицей, что может привести к нарушению оттока внутриглазной жидкости и повышению внутриглазного давления. Если зрачковый край радужки срастается с передней поверхностью хрусталика по всей окружности (круговая синехия), то может возникнуть бомбаж радужки. Бомбаж радужной оболочки вследствие образования круговой синехии наблюдался у 5 больных.

Нарушение оттока внутриглазной жидкости вследствие ее гиперпродукции, синехий, отека цилиарного тела, неоваскуляризации радужной оболочки и других факторов, связанных с рецидивирующим воспалением, приводит к развитию постувеальной глаукомы [1, 25]. В нашей группе больных глаукома, потребовавшая постоянной медикаментозной терапии, выявлена у 13 (9%) больных.

Частым осложнением увеита является катаракта. Она развивается как ответная реакция на воспалительный процесс и как следствие глюкокортикоидной терапии. Осложненная катаракта наблюдалась у 32 (23%) наших пациентов, 12 из них были прооперированы.

Стекловидное тело при увеите часто является местом скопления воспалительных клеток и фибрина, которые проникают в него из сосудистой оболочки. Это приводит к помутнению и деструкции стекловидного тела. Деструкция стекловидного тела отмечена у 20 (14%) наших пациентов.

У 6 (4%) больных наблюдалась лентовидная дегенерация роговицы («полосчатая кератопатия»). Известно, что это осложнение свойственно ювенильному артриту, который развивается преимущественно у девочек и характеризуется полиартритом, ранним началом, наличием антинуклеарного фактора. Среди наших 6 пациентов с лентовидной кератопатией (1 женщина и 5 мужчин) 5 заболели в возрасте до 16 лет. На момент наблюдения у всех был достоверный АС.

Воспаление заднего сегмента глаза (хориоретинит) является причиной патологии как периферической, так и центральной (макулярной) области сетчатки, приводящей впоследствии к снижению, а в тяжелых случаях и к потере периферического или центрального зрения вследствие развития дистрофических изменений. Теряется способность к чтению, нарушается цветовосприятие, резко снижается зрение вдаль, сужается поле зрения. Макулопатия (воспалительные изменения в макулярной области) отмечена у 6 пациентов в нашей группе. У всех имелось воспаление заднего отдела глаза, у 1 — изолированное, у 5 — в сочетании с передним увеитом.

В патологический процесс при увеите может вовлекаться зрительный нерв как вследствие непосредственно воспаления с развитием отека диска зрительного нерва, так и в результате глаукоматозного повреждения. При этом возможна частичная или полная атрофия зрительного нерва, приводящая к слепоте. Атрофия зрительного нерва была выявлена у 3 (2%) наших пациентов, у 2 она стала причиной слепоты.

В целом осложнения увеита с повреждением различных структур глаза и снижением зрительных функций были выявлены почти у 1/3 наших пациентов, а у 7 больных рецидивирующий увеит стал причиной слепоты одного из глаз.

Таким образом, воспаление глаз — это серьезное клиническое проявление АС, существенно утяжеляющее прогноз.

Заключение

Увеит при АС характеризуется в большинстве случаев односторонним иридоциклитом (84%), началом преимущественно в первые 10 лет болезни (84,4%). В 25% случаев увеит протекает с частыми рецидивами: более двух обострений в год и более 10 на протяжении болезни. У 1/3 больных выявлены осложнения со снижением зрения, развитие которых коррелировало с частотой обострений увеита. Рецидивирующий увеит существенно ухудшает прогноз у больных АС и требует своевременной активной терапии.

ЛИТЕРАТУРА

1. Кацнельсон ЛА, Танковский ВЭ. Увеиты (клиника, лечение). Москва: 4-й филиал Воениздата; 2003. 286 с. [Katsnel'son LA, Tankovskii VE. *Uveity (klinika, lechenie)* [Uveita (clinic, treatment)]. Moscow: 4-i filial Voenizdata; 2003. 286 p.]
2. Feltkamp TEW, Ringrose J. Acute anterior uveitis and spondyloarthropathies. *Curr Opin Rheumatol*. 1998;10(4):314–8. DOI: <http://dx.doi.org/10.1097/00002281-199807000-00006>.
3. Martin TM, Smith JR, Rosenbaum JT. Anterior uveitis: current concepts of pathogenesis and interactions with the spondyloarthropathies. *Curr Opin Rheumatol*. 2002;14(4):337–41. DOI: <http://dx.doi.org/10.1097/00002281-200207000-00001>.
4. Wright V. A unifying concept of the seronegative polyarthritis. *Clin Orthop*. 1979;143:8–14.
5. Brewerton DA, Caffrey M, Nicholls A, et al. Letter: Acute anterior uveitis and HL-A 27. *Lancet*. 1974;161(7855):464. DOI: [http://dx.doi.org/10.1016/S0140-6736\(74\)92431-3](http://dx.doi.org/10.1016/S0140-6736(74)92431-3).
6. Taurog JD. The role of HLA-B27 in spondyloarthritis. *J Rheumatol*. 2010;37(12):2606–16. DOI: 10.3899/jrheum.100889.
7. Rosenbaum J. Why HLA-B27? My Thirty-Year Quest. *Invest Ophthalmol Vis Sci*. 2011;52(10):7712–5. DOI: 10.1167/iops.11-8247.
8. Spencer D, Hick H, Dick W. Ankylosing spondylitis – the role of HLA-B27 homozygosity. *Tissue Antigens*. 1979 Nov;14(5):379–84. DOI: <http://dx.doi.org/10.1111/j.1399-0039.1979.tb00866.x>.
9. Moller P, Vinje O, Berg K. HLA antigens, psoriasis and acute anterior uveitis in Bechterew's syndrome (ankylosing spondylitis). *Clin Genet*. 1982;21(3):215–21. DOI: <http://dx.doi.org/10.1111/j.1399-0004.1982.tb00966.x>.
10. Van der Linden S, Valkenburg HA, Cats A. Is uveitis associated with ankylosing spondylitis or with HLA-B27? *Br J Rheumatol*. 1983 Nov;22(4 Suppl 2):146–7.
11. Lim LL, Fraunfelder FW, Rosenbaum JT. Do tumor necrosis factor inhibitors cause uveitis? A registry-based study. *Arthritis Rheum*. 2007 Oct;56(10):3248–52. DOI: <http://dx.doi.org/10.1002/art.22918>.
12. Kakkassery V, Mergler S, Pleyer U. Anti-TNF-alpha treatment: a possible promoter in endogenous uveitis? Observational report on six patients: occurrence of uveitis following etanercept treatment. *Curr Eye Res*. 2010 Aug;35(8):751–6. DOI: 10.3109/02713683.2010.486520.
13. Kezic JM, Davey MP, Glant TT, Rosenbaum J. IFN-gamma regulates discordant mechanisms of uveitis versus joint and axial disease in a murine model resembling spondyloarthritis. *Arthritis Rheum*. 2012;64(3):762–71. DOI: 10.1002/art.33404.
14. Zou J, Appel H, Rudwaleit M, et al. Analysis of the CD8+ T cell response to the G1 domain of aggrecan in ankylosing spondylitis. *Ann Rheum Dis*. 2005;64(5):722–9. DOI: <http://dx.doi.org/10.1136/ard.2004.024455>.
15. Moll J. Spondarthritides. In: *Rheumatology in clinical practice*. Oxford; 1987.
16. Rosenbaum JT. Characterization of uveitis associated with spondyloarthritis. *J Rheumatol*. 1989;16(6):792–6.
17. Годзенко АА, Разумова ИЮ, Бочкова АГ. Клиническая оценка увеита и ее значение в диагностике спондилоартритов. Научно-практическая ревматология. 2011;(6):38–42. [Godzenko AA, Razumova IYu, Bochkova AG. Clinical uveitis evaluation and its value in the diagnosis of spondyloarthritis. *Nauchno-prakticheskaya revmatologiya = Rheumatology Science and Practice*. 2011;(6):38–42. (In Russ.)]. DOI: <http://dx.doi.org/10.14412/1995-4484-2011-519>.
18. Dodds EM, Lowder CY, Meister DM. Posterior segment inflammation in HLA-B27+ acute anterior uveitis: clinical characteristics. *Ocul Immunol Inflamm*. 1999;7(2):85–92.
19. Rodriguez A, Akova YA, Pedroza-Seres M, Foster C. Posterior segment ocular manifestations in patients with HLA-B27-associated uveitis. *Ophthalmology*. 1994;101(7):1267–74. DOI: [http://dx.doi.org/10.1016/S0161-6420\(94\)31179-1](http://dx.doi.org/10.1016/S0161-6420(94)31179-1).
20. Yang PZ, Wang H, Zhang Z, et al. Clinical diagnosis and treatment of uveitis associated with ankylosing spondylitis. *Zhonghua Yan Ke Za Zhi*. 2005 Jun;41(6):515–8.
21. Gouveia E, Elmann D, Morales M. Ankylosing spondylitis and uveitis: overview. *Rev Bras Reumatol*. 2012 Oct;52(5):742–56.
22. Van der Linden S, Valkenburg H, Cats A. Evaluation of diagnostic criteria for ankylosing spondylitis: a proposal to modification of the New York criteria. *Arthritis Rheum*. 1984;27(4):361–8. DOI: <http://dx.doi.org/10.1002/art.1780270401>.
23. Gehlen M, Regis K, Skare T. Demographic, clinical, laboratory and treatment characteristics of spondyloarthritis patients with and without acute anterior uveitis. *Sao Paulo Med J*. 2012;130(3):141–4. DOI: <http://dx.doi.org/10.1590/S1516-31802012000300002>.
24. Годзенко АА, Бочкова АГ, Румянцева ОА и др. Взаимосвязь между поражением сердца и другими клиническими проявлениями анкилозирующего спондилита. Научно-практическая ревматология. 2010;(5):32–6. [Godzenko AA, Bochkova AG, Rumyantseva OA, et al. Association between cardiac lesion and other clinical manifestations of ankylosing spondylitis. *Nauchno-prakticheskaya revmatologiya = Rheumatology Science and Practice*. 2010;(5):32–6. (In Russ.)]. DOI: <http://dx.doi.org/10.14412/1995-4484-2010-728>.
25. Катаргина ЛА. Постувеальная глаукома у детей и подростков. Глаукома. 2003;(4):23–5. [Katargina LA. Postuvealny glaucoma at children and teenagers. *Glaukoma*. 2003;(4):23–5. (In Russ.)]

Прозрачность исследования

Исследование не имело спонсорской поддержки. Авторы несут полную ответственность за предоставление окончательной версии рукописи в печать.

Декларация о финансовых и других взаимоотношениях

Все авторы принимали участие в разработке концепции статьи и в написании рукописи. Окончательная версия рукописи была одобрена всеми авторами. Авторы не получали гонорар за статью.